



ՅՈԼՅԱՆ

ՀՀ ԱՆ ԱՐԶՈՒՆԱԲԱՆՈՒԹՅԱՆ ԵՎ
ՈՒՈՒՑՔԱԲԱՆՈՒԹՅԱՆ ԿԵՆՏՐՈՆ



Տեղեկանք

Հիվանդ՝ [REDACTED] Մարիամ [REDACTED]
Ծննդյան ամսաթիվը՝ [REDACTED]
Ախտորոշում՝ Երկկողմանի ռետինոբլաստոմա

Երեխայի մոտ 2026թ.-ի Օգոստոս ամսին աչքերի RetCam և գլխուղեղի ՄՌԾ հետազոտությունների արդյունքում ախտորոշվել է երկկողմանի ռետինոբլաստոմա: Երեխան ստացել է նեոադյուվանտ քիմիաթերապիայի 3 կուրս:

Հաշվի առնելով ձախ աչքի տեղային տարածուն ուռուցքային ախտահարումը և տեսանյարդի ինվազիայի հավանականությունը շտապ կարգով անհրաժեշտ է՝

1. Ձախ աչքի ներգարկերակային քիմիաթերապիա՝ ակնագնդի պոտենցիալ պահպանման նպատակով:
2. Աջ աչքի տեղային/լազերային բուժում՝ ակնագնդի և տեսողության պահպանման նպատակով:

Բուժման ընթացքում, ինչպես նաև վերջինիս ավարտից հետո երեխային անհրաժեշտ է երկարատև ակնաբուժական և օնկոլոգիական հսկողություն:

Բուժող բժիշկ՝ Զ. Ա. Հովեյան

Բաժանմունքի ղեկավար՝ Բ.Գ.Թ. Ռ. Խ. Պապյան



22/09/2026



YEOLYAN
HEMATOLOGY AND ONCOLOGY
CENTER, MINISTRY OF HEALTH
OF ARMENIA



yeolyan.org



010 28 38 00



Հ. Ներսիսյան փ., 72, Երևան 0014



مركز الحسين للسرطان
King Hussein Cancer Center

Date: September 28, 2026

Medical Report

Patient Name : Mariam [REDACTED]
MRN : 315302
Age : 2 years and 8 months

Mariam is a 2-year-8-month-old girl with bilateral retinoblastoma (right eye Group C and left eye Group D) was previously treated with three cycles of systemic chemotherapy in Armenia. An orbital MRI performed in Armenia was reviewed, with no evidence of optic nerve invasion. Examination under anesthesia (EUA) today revealed a single inferior retinal tumor in the right eye with significant residual activity. Transpupillary Thermotherapy (TTT) was performed to the right eye tumor, with laser power titrated up to 800 mW according to the intraoperative response.

In the left eye, EUA demonstrated a large, heavily active retinal tumor surrounded by extensive fibrosis and tractional changes. Given the advanced Group D disease and persistent tumor activity following systemic chemotherapy, the patient is planned for intra-arterial ophthalmic chemotherapy (IAC) to the left eye using three agents: melphalan, topotecan, and carboplatin. At least three IAC treatment sessions are planned, with tumor response and treatment-related changes to be assessed after each injection. Further treatment will be guided by the clinical response and EUA findings.

A repeat EUA is planned in approximately 4 weeks to assess tumor activity and response to treatment.

The plan:

- Left eye intra-arterial ophthalmic chemotherapy (IAC) using three agents: melphalan, topotecan, and carboplatin. At least three IAC treatment sessions are needed, the first session is booked on Thursday October 1, 2026.
- EUA after 4 weeks to assess the response in both eyes, the right eye may need more focal treatment if the tumor is still active.

Dr. Mona Tayseer Mohammad
Consultant Ocular Oncologist
King Hussein Cancer Center
Amman-Jordan



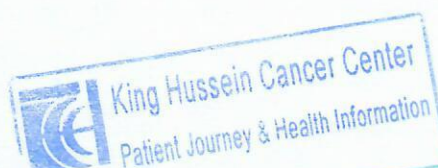

/es/ MONA MOHAMMAD, MD

Signed: 09/28/2026 14:40





مركز الحسين للسرطان
King Hussein Cancer Center

Date: 07/10/2026

Patient: MARIAM [REDACTED]

Kindly note that the above-mentioned patient was underwent the EUA performed on Monday, 28/09/2026, **the treatment plan has been updated** as outlined in the attached medical report.

Accordingly, the previously provided cost estimate is revised as follows:

1. The patient will require approximately three cycles of chemotherapy (Intra-Arterial Chemotherapy – IAC). The estimated cost of each cycle is 6,000 JOD , with an estimated total cost of 18,000 JOD for three cycles.
2. Each Examination Under Anesthesia (EUA) will have an estimated cost of 1,200 JOD.

The above cost estimate is based on the updated treatment plan following the patient's evaluation and may be revised according to the treating physician's recommendations, the patient's response to treatment, and any changes in the treatment plan.

Please don't hesitate to contact us if you have any questions.

Best regards,,

International Patient Affairs Office
King Hussein Cancer Center

Tel: + (962-6) 5300460, Ext. 5042-5043

Mobile: +(962-77) 8418640

Whats-app: +(962-77) 7648887

E-mail: international@khcc.jo



مركز الحسين للسرطان
King Hussein Cancer Center

الموضوع: تفاصيل حسابنا البنكي

يرجى اعتماد بيانات حسابنا البنكي لدى السادة بنك صفوة الاسلامي حسب التفاصيل الآتية:

Account name (Arabic) : مركز الحسين للسرطان
Account name (English) : King Hussein Cancer Center.
Beneficiary Address : AMMAN ,JORDAN.
Bank name : Safwa Islamic Bank.
Bank Address : AL Madina AL Munawara
street branch.
Account # (USD) : 204/142000/002/3033/000.
IBAN : JO52JDIB2040001420000023033000
Swift Code : JDIBJOAM.

Finance Department

